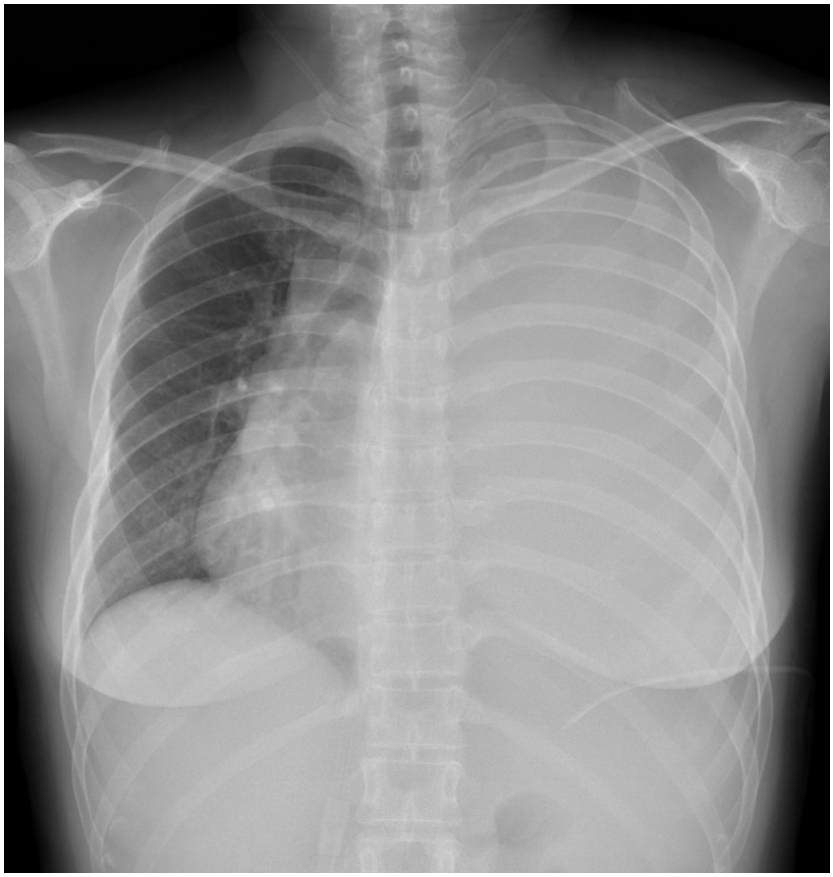
21. 흉부 X선 판독 TBL

진단의 기본 · 2025, 2023, 2022, 2021, 2020년 기출 · 총 11문항 · 문제만 수록 (정답 표시 없음)

2025년 담당 박병건

2025년 시험 55번 · 출제자 박병헌

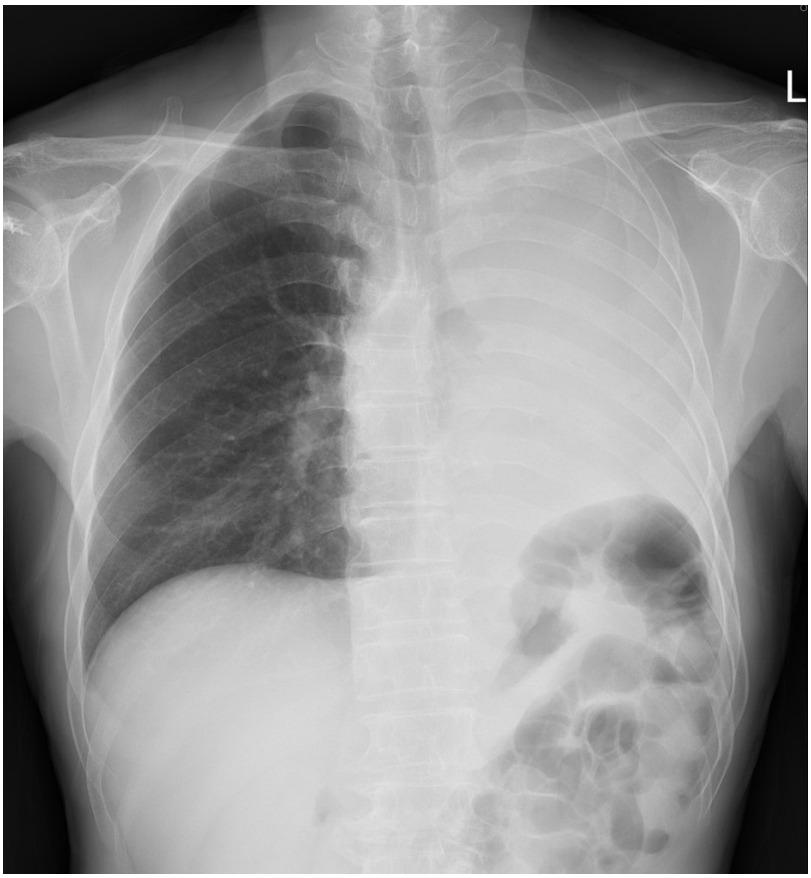
1. Chest radiograph에서 보이는 이상소견의 원인으로 가장 적절한 것은?



① Right pleural effusion
② Left pleural effusion
③ Total atelectasis of left lung
④ Total atelectasis of right lung
⑤ Status of left pneumonectomy

2023년 시험 10번

2. 기침과 호흡곤란을 주소로 시행한 69세 남자환자의 흉부 X-선 사진입니다. 맞는 설명을 모두 고르세요. (2가지)



① 기관 (trachea)의 위치와 모양은 정상이다.

② 환자의 왼쪽 폐용적(lung volume)이 감소되어 있으며 왼쪽 주기관지(main bronchus)를 막고 있는 병변이 의심된다.

③ 양쪽 횡경막(diaphragm)의 위치가 정상이며 폐실질과 횡경막의 경계가 잘 보인다.

④ 왼쪽 폐야 전체가 하얗게 보여서 다량의 흉막삼출(pleural effusion)이 있을 가능성이 크다.

⑤ 심장의 위치가 정상보다 왼쪽으로 치우쳐 있다.

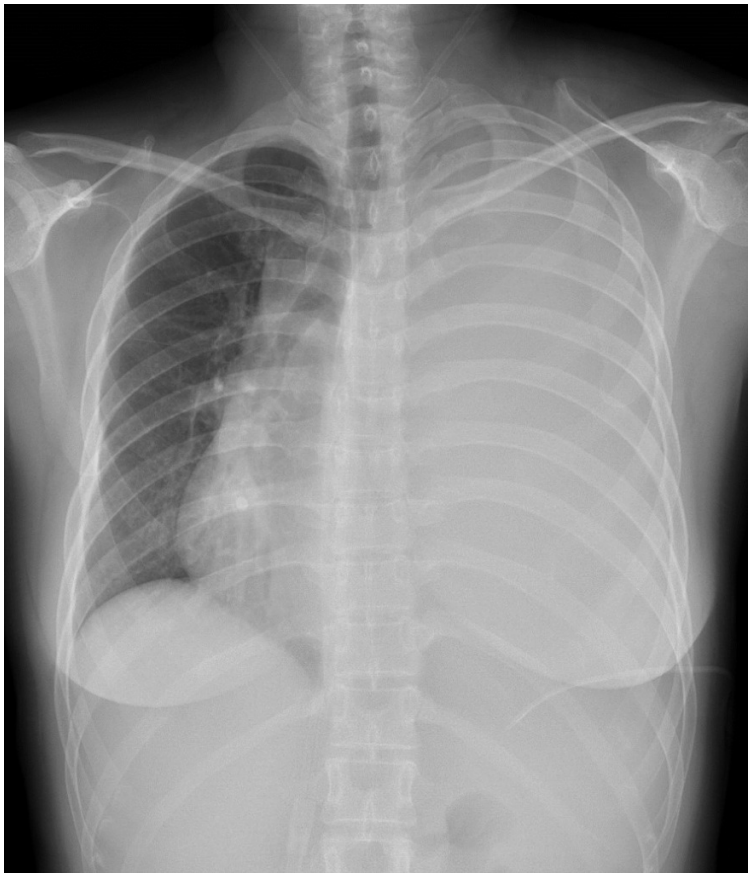
3. 64세 남자 환자가 dyspnea를 주소로 내원하였다. 가장 적절한 진단은?



① Fungal ball
② Pneumothorax
③ Bacterial pneumonia
④ Pulmonary tuberculosis
⑤ Idiopathic pulmonary fibrosis (IPF)

2022년 시험 17번

4. 호흡곤란을 호소하는 69세 여자환자의 흉부 X-선 사진입니다. 맞는 설명을 모두 고르세요.(2가지)



① 기관(trachea)의 위치와 모양은 정상이다.

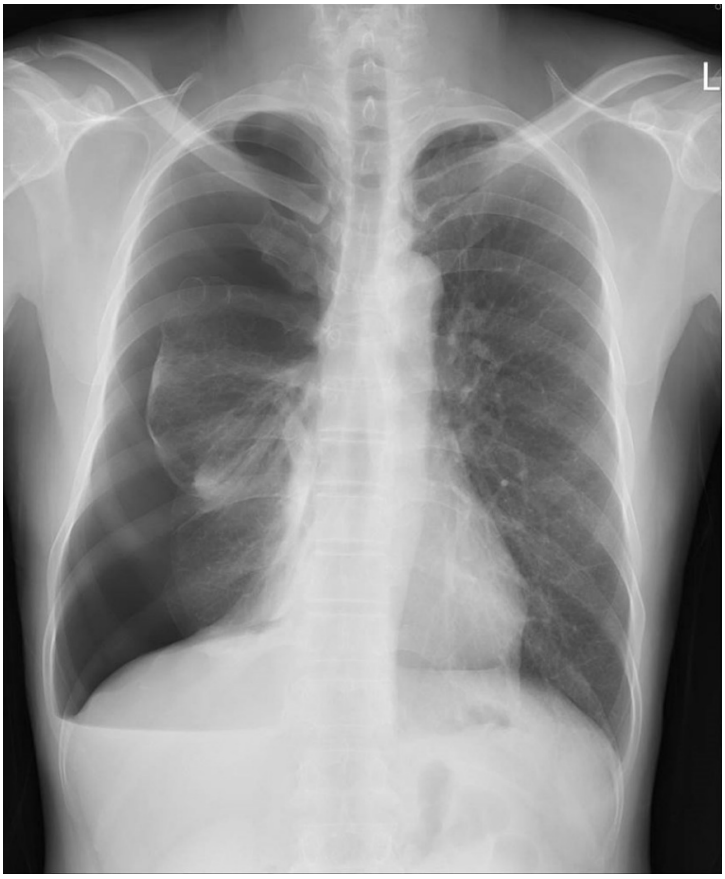
② 심장의 위치가 정상 위치보다 오른쪽으로 치우쳐 있다.

③ 양쪽 횡경막(diaphragm)이 폐실질과 구분되어 잘 보인다.

④ 왼쪽 폐야 전체가 하얗게 보이는 것은 폐용적의 감소에 의한 것으로 생각된다.

⑤ 왼쪽 폐는 다량의 흉수 (pleural effusion)가 의심되며 흉강(pleural cavity)에 drainage catheter (배액관)이 삽입되어 있다.

5. 흉통을 호소하는 환자의 단순 흉부 후전(Chest PA) 사진입니다. 맞지 않은 설명을 고르세요.



① 우폐의 변연부에는 정상적인 폐혈관 음영이 보이지 않는다.

② 좌폐의 음영이 비정상적으로 증가되어 있다.

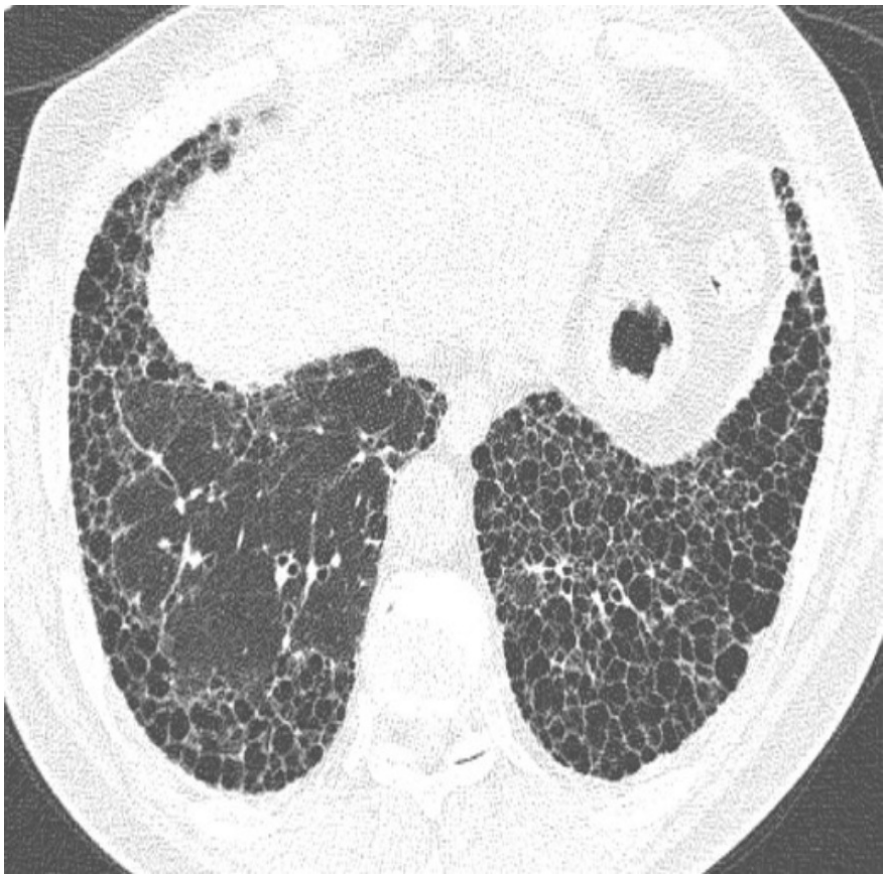
③ 기흉(pneumothorax)의 소견이다.

④ 우폐 변연부의 폐음영이 좌폐에 비해 감소되어 있다.

⑤ 우측 늑골횡경막각(costophrenic angle)의 blunting이 보이며 흉막삼출이 동반되어 있다.

2021년 시험 52번

6. 65세 남자 환자가 dypnea를 주소로 내원하였다. 아래의 CT image에서 보이는 주된 소견의 가장 적절한 표현은?



(원본 PDF에 보기 ①~⑤의 내용이 비어 있음)

①

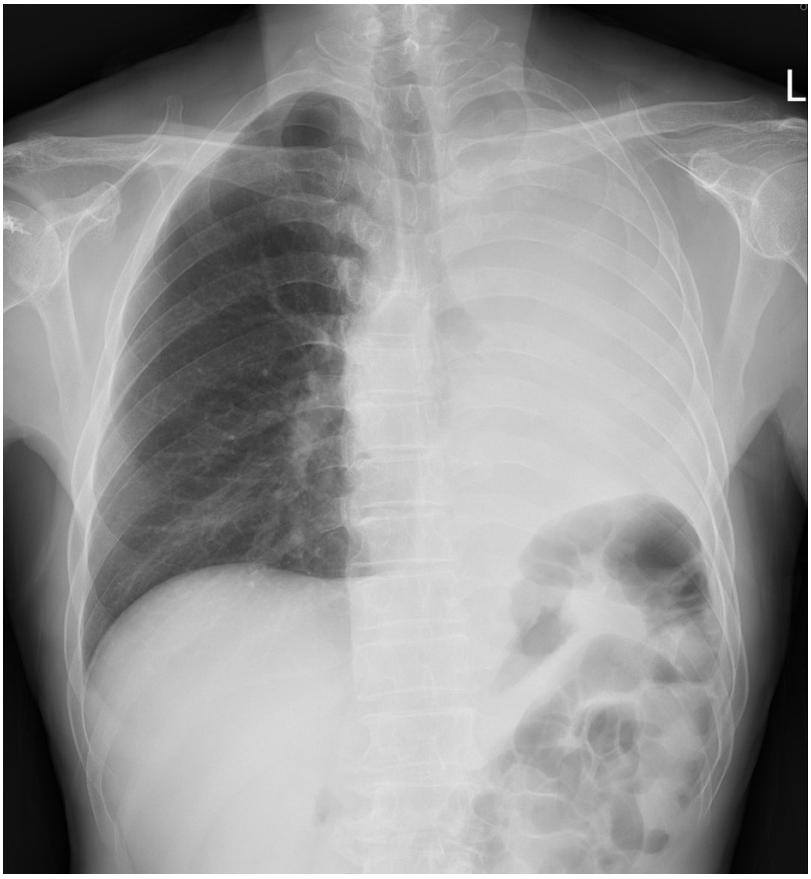
②

③

④

⑤

7. 기침과 호흡곤란을 주소로 시행한 69세 남자환자의 흉부 X-선 사진입니다. 맞는 설명을 하나만 고르세요.



① 왼쪽 폐야 전체가 하얗게 보여서 다량의 흉막삼출(pleural effusion)이 있을 가능성이 크다.

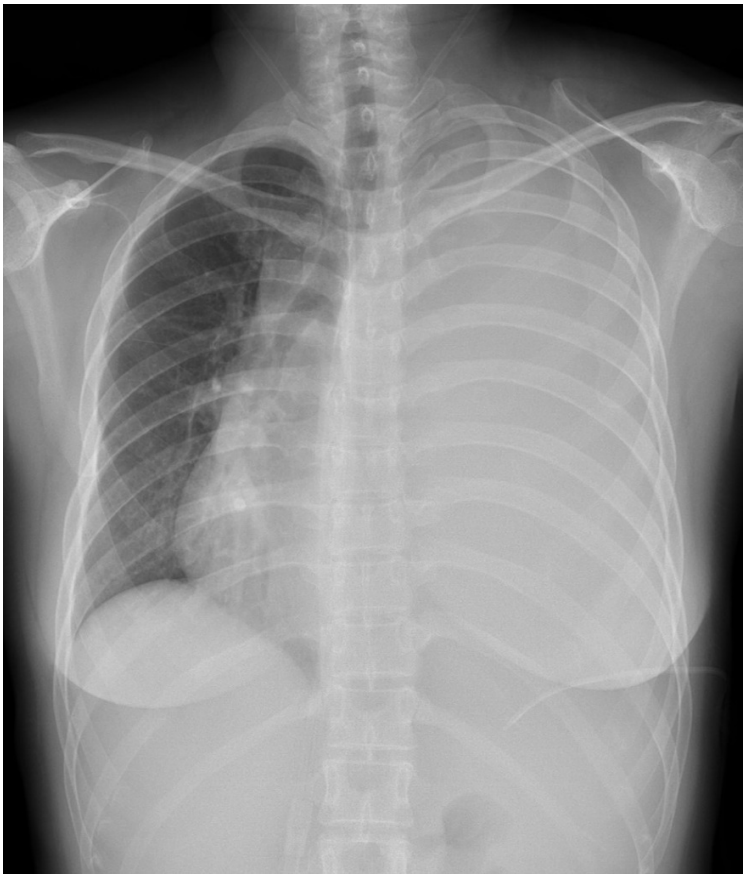
② 환자의 왼쪽 폐용적(lung volume)이 감소되어 있으며 왼쪽 주기관지(main bronchus)를 막고 있는 병변이 의심된다.

③ 양쪽 횡경막(diaphragm)의 위치가 정상이며 폐실질과 횡경막의 경계가 잘 보인다.

④ 기관(trachea)은 좌우로 치우치지 않고 정위치에 있다.

⑤ 심장의 양쪽 경계가 잘 보이며 C/T ratio는 정상범위이다.

8. 호흡곤란을 호소하는 환자의 단순 흉부 후전(Chest PA) 사진입니다. 맞는 설명을 모두 고르세요.(2가지)



① 환자의 몸이 오른쪽으로 회전된 상태에서 촬영되어 기관(trachea)의 위치가 정상 위치에서 벗어나 있다.

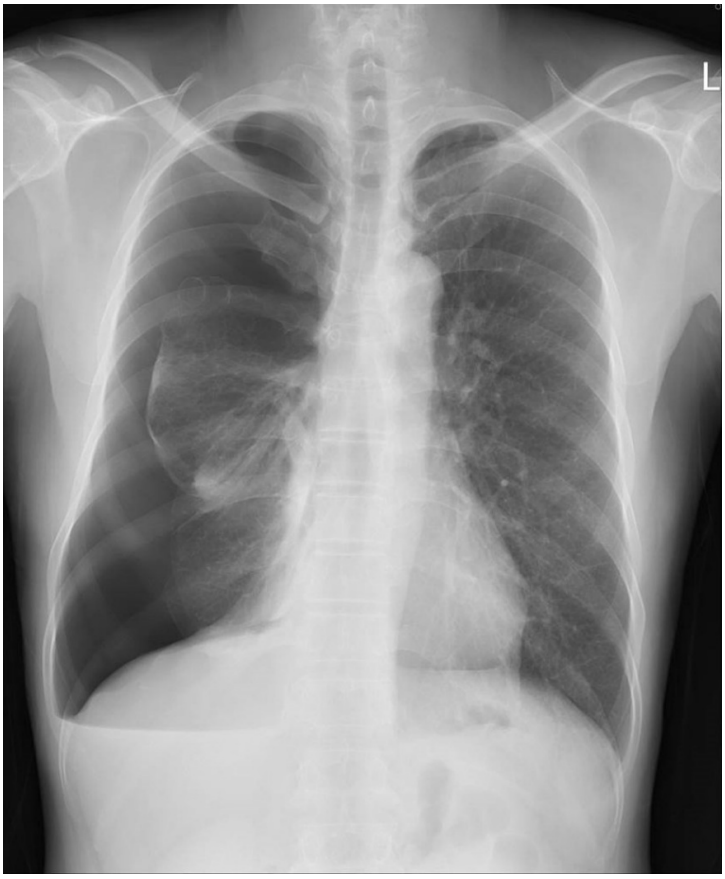
② 왼쪽 폐는 다량의 흉수(pleural effusion)가 의심되며 흉강(pleural cavity)에 drainage catheter(배액관)이 삽입되어 있다.

③ 심장의 양쪽 경계가 잘 보이며 C/T ratio도 정상이다.

④ 왼쪽 폐병변으로 인해 종격동(mediastinum)이 오른쪽으로 밀려있다.

⑤ 양쪽 횡경막(diaphragm)이 폐실질과 구분되어 잘 보인다.

9. 흉통을 호소하는 환자의 단순 흉부 후전(Chest PA) 사진입니다. 맞지 않은 설명을 고르세요.



① 우폐의 일부에는 정상적인 폐혈관 음영이 보이지 않는다.

② 좌폐의 음영이 비정상적으로 증가되어 있다.

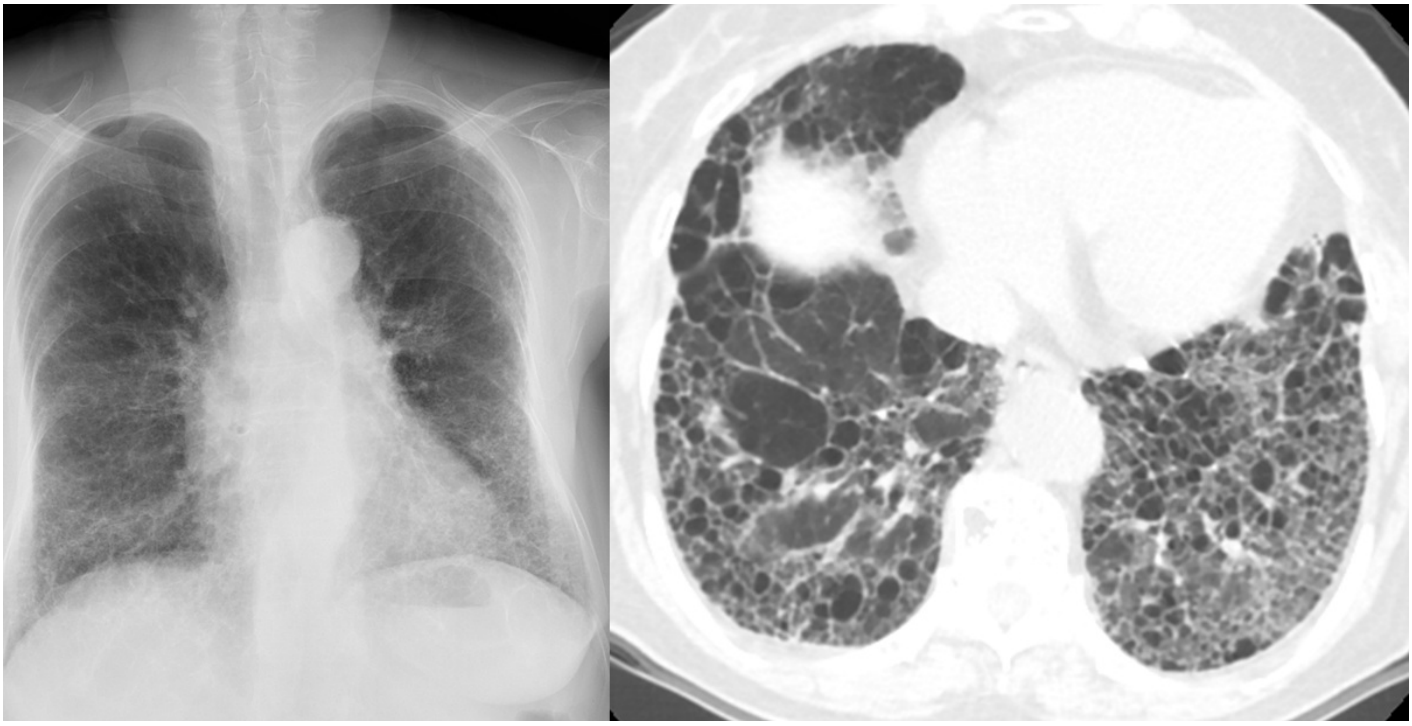
③ 기흉(pneumothorax)의 소견이다.

④ 우폐 변연부의 폐음영이 좌폐에 비해 감소되어 있다.

⑤ 우측 늑골횡경막각(costophrenic angle)의 blunting이 보이며 흉막삼출이 동반되어 있다.

2020년 시험 79번

10. 다음 chest radiograph과 CT에서 보이는 소견과 가장 가능성이 높은 감별진단의 조합은?



① Consolidation -------- Pneumonia

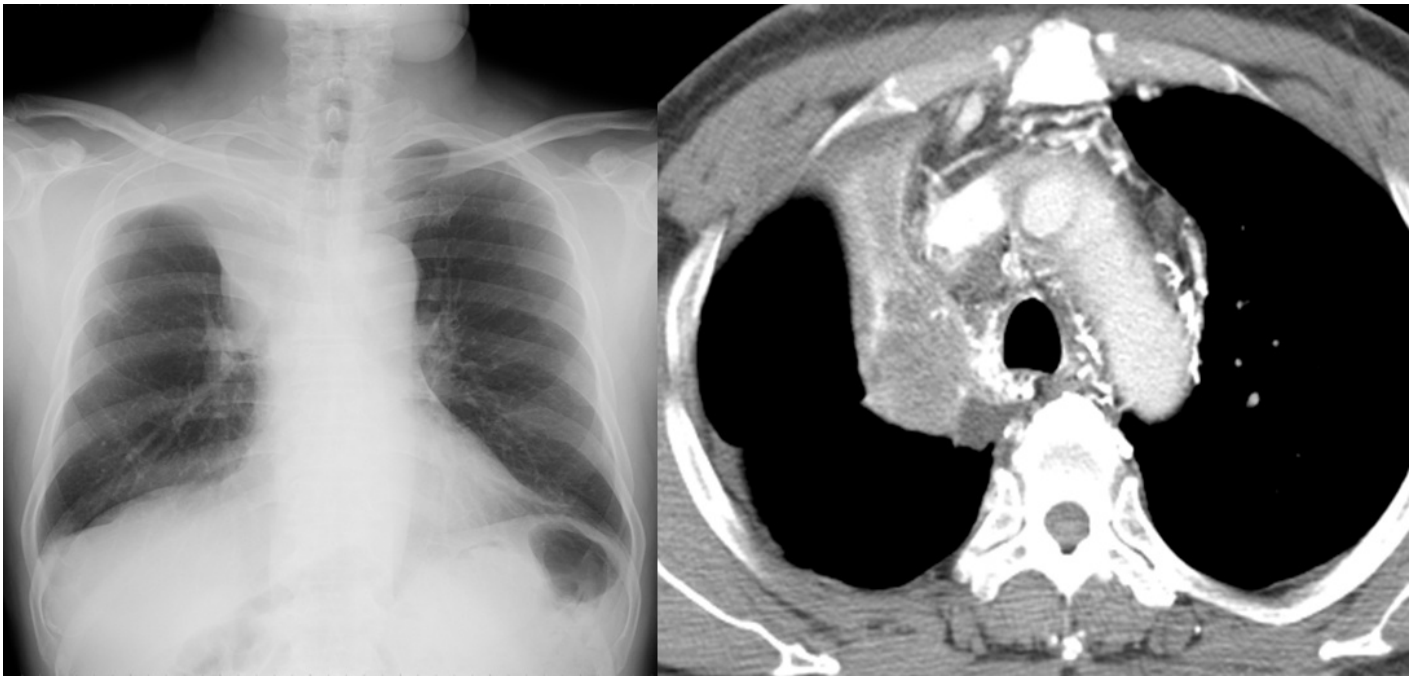
② Ground glass opacity - Pneumocystis jiroveci pneumonia

③ Miliary nodules - Miliary tuberculosis

④ Reticulonodular pattern - Idiopathic nonspecific interstitial pneumonia

⑤ Reticulonodular pattern - Idiopathic pulmonary fibrosis

11. 다음 흉부 x-선과 CT 영상에서 보이는 소견에 대한 설명으로 맞는 것은?



① 우상엽 (right upper lobe)의 무기폐 (atelectasis)로 경과 관찰한다.

② 우상엽 (right upper lobe)의 폐렴에 의한 경결 (consolidation)으로 항생제 치료한다.

③ 기관지 파급 결핵 소견으로 항결핵제 치료한다.

④ 기관지 폐암으로 진단을 위해 기관지내시경 (bronchoscopy)이 필요하다.

⑤ 흉강내 농흉 소견으로 배액치료가 필요하다.